

Akut apandisiti taklit eden endometriozis: Olgu sunumu

Endometriosis mimicking acute appendicitis: Case report

Melis YEMEN¹, Smeyye EKMEKÇİ¹, Ali Kemal KAYAPINAR²

¹Tepecik Eđitim ve Arařtırma Hastanesi, Tıbbi Patoloji Kliniđi, İzmir

²Tepecik Eđitim ve Arařtırma Hastanesi, Genel Cerrahi Kliniđi, İzmir

Z

Endometriosis, endometrial dokunun endometrium veya myometrium dıřında bulunması olarak tanımlanmaktadır. Klasik olarak reproduktif ađdaki kadınlarda pelvik ađrı, dismenore, dispareni ve infertilite gibi durumlarla karřımıza çıkmaktadır. Endometriosis asıl olarak uterosakral ligaman, overler ve rektouterin fossa gibi genital organlar ve pelvik peritonu etkilemekle birlikte, ekstragenital organlarda da grlebilmektedir. Apendiks yerleřimli endometriyozis ender grlmektedir. Bu olgumuzda, hastanemize akut apandisit kliniđi ile bařvuran, apendiks yerleřimli endometriyozis tanısı alan olgumuzu sunmaktayız.

Anahtar kelimeler: Endometriosis, apandisit, akut batın

ABSTRACT

Endometriosis is defined as presence of endometrial tissue outside of the endometrium or myometrium. Classically, endometriosis may present with pelvic pain, dysmenorrhea, dyspareunia and infertility, in reproductive age women. Endometriosis mainly affects the genital organs such as the uterosacral ligament, ovaries, fossa rectouterina, and the pelvic peritoneum, but can also be seen in extragenital organs. Appendiceal endometriosis is a very rare condition. In this case, we present a patient of appendiceal endometriosis with acute appendicitis clinic.

Keywords: Endometriosis, appendicitis, acute abdomen

Alındıđı tarih: 03.12.2017

Kabul tarihi: 26.12.2017

Yazıřma adresi: Ass. Melis Yemen, Gney Mah. 1140/1. Sok. No:1, 35180 Yeniřehir - Konak - İzmir

e-mail: melisyemen@gmail.com

GİRİř

Akut apandisit akut batına neden olan durumlar ierisinde en sık grlenidir. En ok 10-20 yař aralıđında olmakla birlikte, her yařta grlebilir. Yařam boyu grlme riski erkeklerde %8,6, kadınlarda ise %6,7'dir ⁽¹⁾.

Endometriosis, endometrial dokunun endometriyum veya myometrium dıřında bulunması olarak tanımlanmaktadır ⁽²⁾. Klasik olarak reproduktif ađdaki kadınlarda pelvik ađrı, dismenore, dispareni ve infertilite gibi durumlarla karřımıza çıkmaktadır ⁽³⁾. Lokalizasyonuna bađlı divertiklit, irritabl bađırsak sendromu, tubaovarian abseyi taklit edebilir ⁽⁴⁾. Ancak bazen endometriozisli kadınlar asemptomatik olup,

tesadfen tanı alabilirler ⁽⁵⁾. Burada akut apandisiti taklit eden, apendiks duvarı yerleřimli endometriozis olgusu ender izlenmesi ve akut batın ayırıcı tanısında akılda tutulması nedeniyle sunulmaktadır.

OLGU SUNUMU

Otuz bir yařında kadın hasta -drt gndr var olan karın ađrısının řiddetlenmesi zerinde zerine acil servise bařvuruyor. Fizik muayenesinde bilateral alt kadranda hassasiyeti saptanıyor. Ancak defans ve rebound belirgin olarak deđerlendirilemiyor. Laboratuvar bulgularında, beyaz kresi 14600x10³/uL, CRP 422 mg/L'dir. Hastanın z gemiřinde jinekolojik kist ve leiomyom yks bulunmaktadır. Hastaya



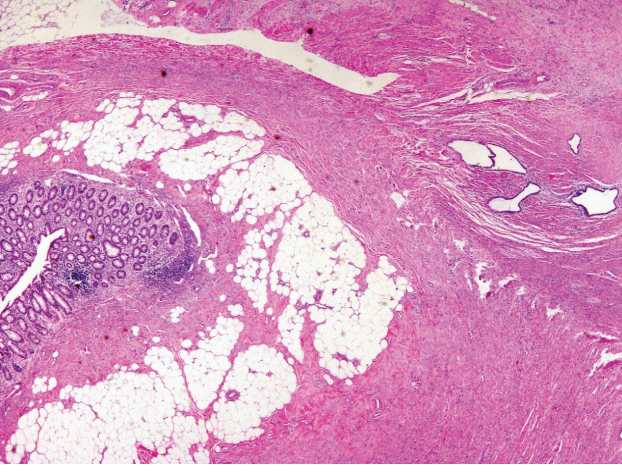

Resim 1. Apendiks duvarında endometrial glandlar ve stroma (H&E, x20).



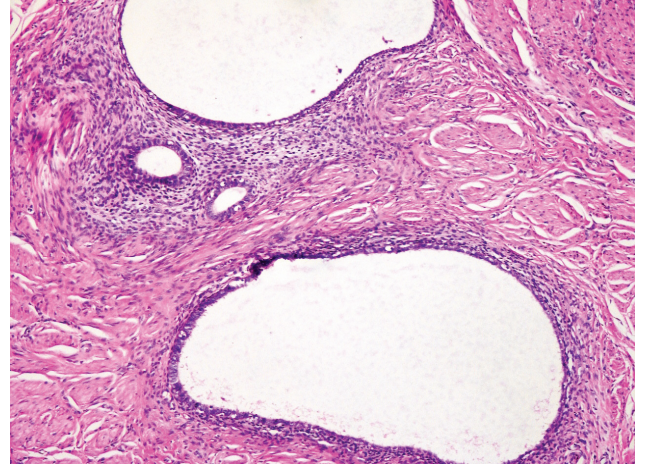

Resim 2. Endometriozis odağı (H&E, x100).



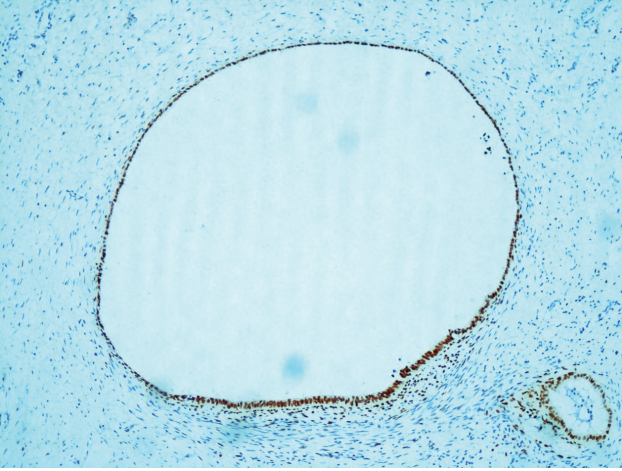

Resim 3. Endometrial glandlarda ER reseptör pozitifliği (ER, x100).



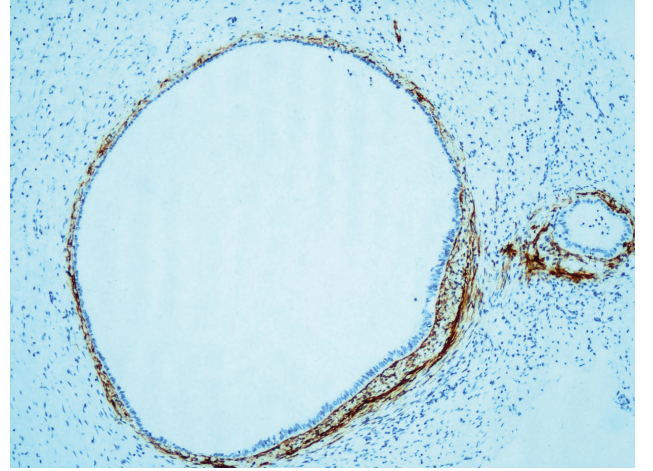

Resim 4. Endometrial stromada CD10 pozitifliği (CD10, x100).

pelvik inflamatuvar hastalık öntanısıyla antibiyoterapi başlanarak takip ve tedavi için hastaneye yatırılıyor. Radyolojik incelemede batın ultrasonografisinde inflame, ödemli bağırsak anısı gözleniyor ve “akut apandisit ile uyumlu” olabilir şeklinde raporlanıyor. Tedaviye rağmen, klinik tabloda ve CRP değerinde gerileme olmaması üzerine operasyona alınan olguda; intraoperatif olarak uterus, bilateral tuba uterina ve overlerin adhezyonlar nedeniyle birbirine yapışık olduğu, apendiks de serbest olmadığı izleniyor. Apendektomi yapılan olgunun operasyon materyalinin makroskopik bakışında apendiks fibrinli, yer yer kanamalı izlendi. Histopatolojik incelemelerinde ise apendiks duvarında endometrial bezler, endometrial

stroma ve pigmentli makrofajların varlığı dikkati çekmektedir. Apendikte akut apandisit bulgusu saptanmamış olup, periapendisyel alanda aktif kronik inflamasyon varlığı görülmektedir (Resim 1, 2). İmmunohistokimyasal incelemede endometrial bez yapıları ER ile (Resim 3), endometrial stroma CD10 ile pozitif boyanma göstermektedir (Resim 4).

TARTIŞMA

Akut apandisit en sık akut batın nedenlerinden birisidir. Apendiks lümeninde fekal tıkaç, lenfoid hiperplazi, parazitler, yabancı cisimler, tümörler gibi nedenler sonucunda obstrüksiyon ve inflamasyon gelişir ^(4,5).

Endometriozis prevalansı infertilite nedeniyle değerlendirilen kadınlarda %4,5-33,3, pelvik ağrı nedeniyle araştırılan kadınlarda %4,5-21,2 ve pelvik kitle olan kadınlarda %0-7,1 bildirilmiştir ⁽³⁾. Bazı hastalar asemptomatik olduğu için endometriozis prevalansı ile ilgili farklı değerler mevcuttur.

Endometriozis asıl olarak uterosakral ligaman, overler ve rektouterin fossa gibi genital organlar ve pelvik peritonu etkilemekle birlikte, ekstragenital organlarda da görülebilmektedir. Gastrointestinal organlarda %3-37 oranında görülür ^(4,6). Apendisyel endometriozis oranı %0,22-0,30'dur ⁽⁷⁾. Olgumuzda da klinik ve radyolojik bulgular akut apandisit işaret etmekteydi. Alt kadranda lokalize karın ağrısı, beyaz küre ve CRP yüksekliği, üzerine eklenen ishal tablosu akut apandisit lehine bulguları. Apendektomi yapılan olguda histopatolojik kesitlerde endometrial bez yapıları, endometrial stroma, pigmentli makrafajlar ile periapendisyel bölgede aktif kronik iltihabi granülasyon dokusu görülmekteydi. Akut apandisit tanısı daha çok öykü ve klinik muayeneye konulur ⁽¹⁾. Radyolojik yöntemler tanıyı desteklemek amacıyla kullanılır.

Endometriozisde izole apandiks tutulumu oldukça enderdir. Apendiks ya da çekum lokalizasyonlu endometriozisler akut apandisit kliniği ile presente olurlar ⁽⁵⁾. Apendisyel endometriozis saptanır ise hastalarda başka endometriozis odaklarının varlığından da şüphelenilmelidir. Apendisyel endometriozis genellikle ileri

evre ovarian ya da peritoneal endometrizise eşlik etmektedir ⁽⁴⁾. Olgumuzda olduğu gibi operasyon sırasında uterus ve adnekslerde görülen yapışıklıklar da yaygın endometriozis odaklarının varlığını işaret etmektedir. Apendisyel endometriozisin tedavisi cerrahidir. Olgumuzda da operasyon sonrası laboratuvar bulguları normale dönmüş ve karın ağrısı gerilemiştir.

Sonuç olarak, apendisyel endometriozis klinik ve radyolojik olarak akut apandisitten ayrımı zordur. Ancak histopatolojik incelemelerde apendikte endometrial bez ve stromanın görülmesiyle tanı konabilir. Apendisyel endometriozis ender görülen bir durum olmakla birlikte, akut apandisit kliniğiyle gelen kadınlarda ayırıcı tanıda akılda tutulması gerekir.

KAYNAKLAR

1. Humes DJ, Simpson J. Acute appendicitis. BMJ. 2006;333(7567):530-4.
2. Sternberg's Diagnostic surgical pathology, 6th Edition: 2707.
3. Kumbak B, Gezer A, İlvan Ş, Işıloğlu H, Erel T. Vulvar endometrioma: A case report. Cerrahpaşa J Med. 2003;34:36-8.
4. Ünalp HR, Önal MA, Özzeybek T, Cıkla M, Ekinci N. Appendiceal Endometriosis: A Case Report. İzmir Tepecik Hast Derg. 2005;15(3):199-201.
5. Günay E, Abuoğlu HH, Odabaşı HM, Özkan E, Müftüoğlu MAT. Caecal endometriosis mimicking acute appendicitis. Case report. J Surg Arts (Cerr San D). 2017;2:22-4.
6. Solmaz ÖA, Bozan MB, Kanat B. Endometriozise bağlı akut apandisit: Olgu sunumu. Journal of Diseases of the Colon and Rectum. 2013;3:135-61.
7. Doğan S, Bulut AŞ, Karamürsel BS. A rare differential diagnosis of acute appendicitis: Appendiceal endometriosis. Ulusal Cerrahi Dergisi. 2012;28(3):159-61.